

Повдигане на захапката

При екстракции на зъби и ненавременно протезиране, зъбите от противоположната челюст имат естествена способност да прорастват, докато се срещнат с нещо, с което да дъвчат. Не рядко това прорастване достига до венца на другата челюст и когато пациентът реши, че е дошло времето за протезиране, този акт е невъзможен.

При тези пациенти се налага по ортодонтски път да се набият прораслите зъби, за да се отвори височина за бъдещата протетична конструкция. Този процес на повдигане на захапката, трябва да е съобразен с промените настъпили в темпоро-мандибуларната става, резорбтивните процеси с костта при екстрахираните зъби и индивидуалните особености на зъбно-костната архитектура.

При пациентът бе отворена захапката в дясно за поставяне на мостова конструкция в долния десен сегмент, което се последва от промяна на протетичните възстановявания в левия сегмент.

Пациент на 38 години, със снижена захапка и невъзможност за протезиране в долен десен сегмент.



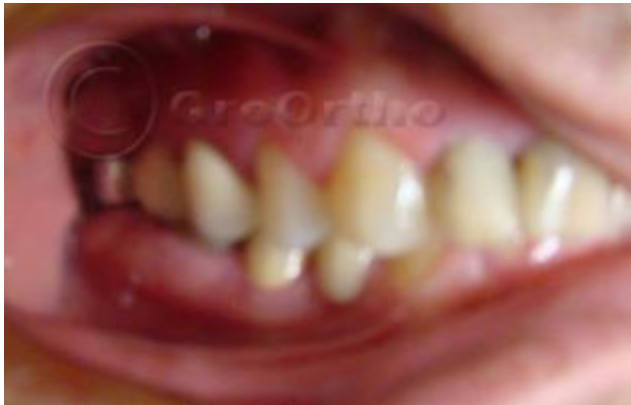

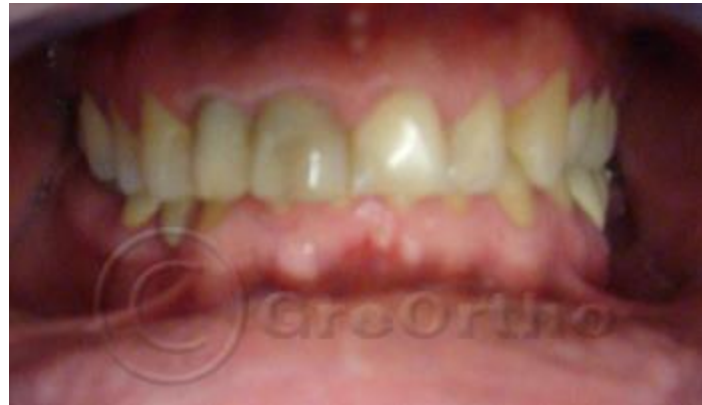

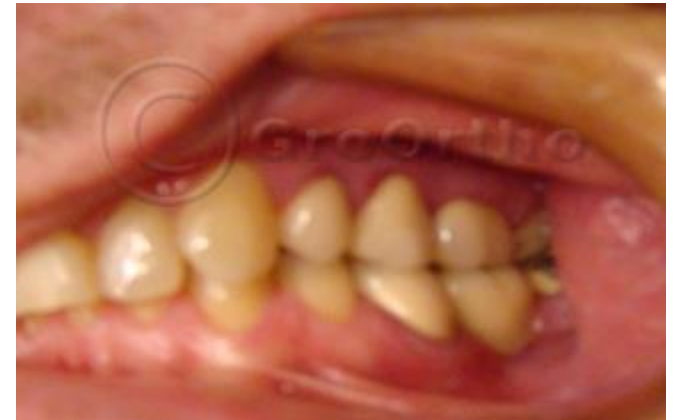

Ортодонтски бе повдигната захапката и бе направено протезиране в десния долен сегмент. Последва смяна на протетичните конструкции и в левите участъци.



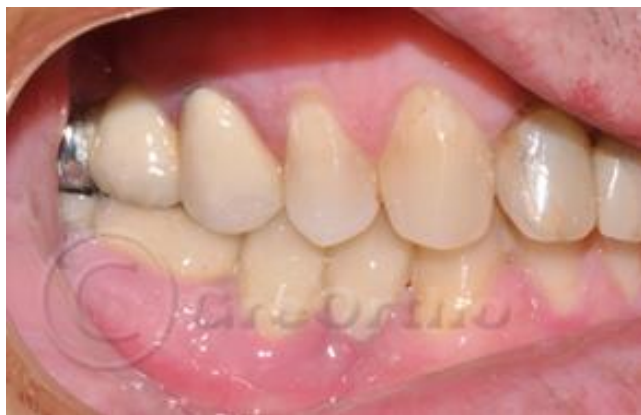

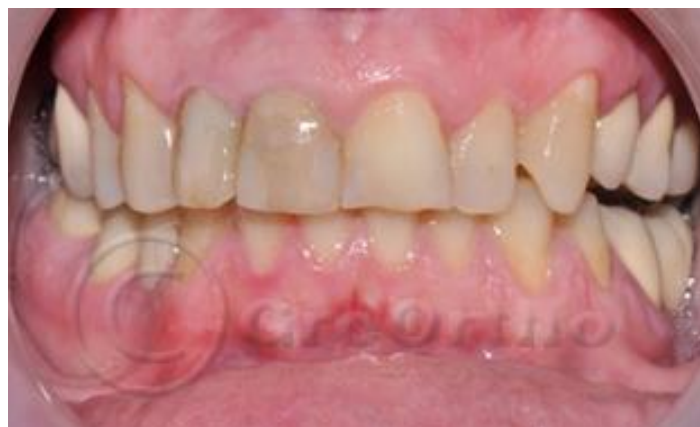

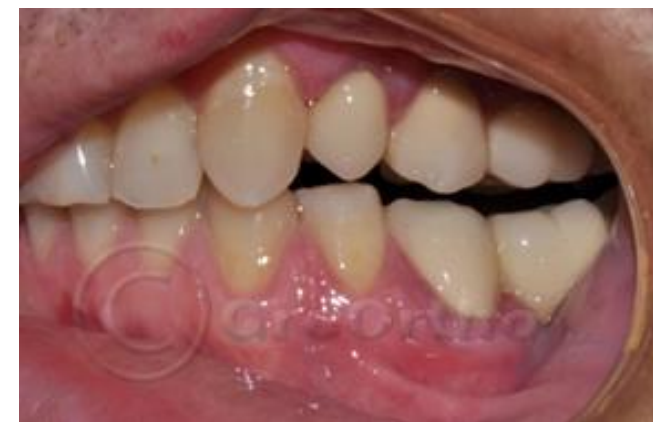

Окончателните конструкции и ретенция 2 години





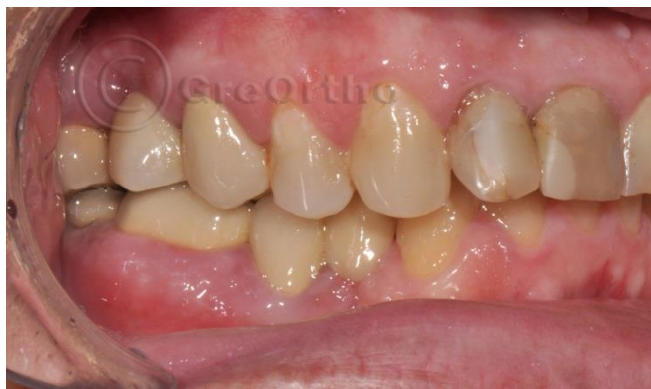

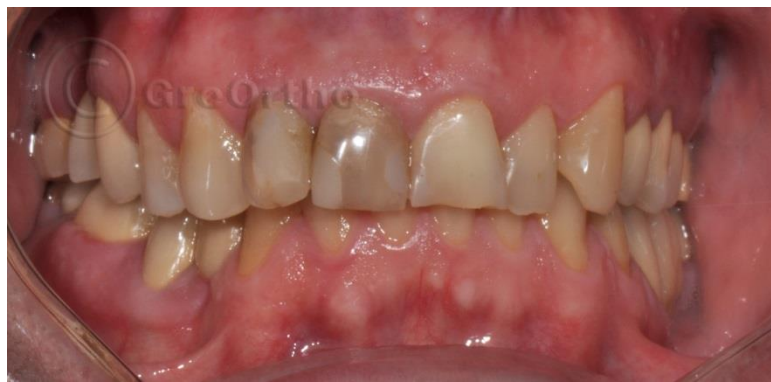

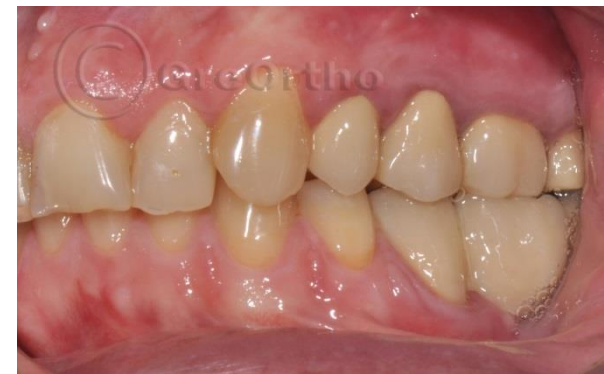

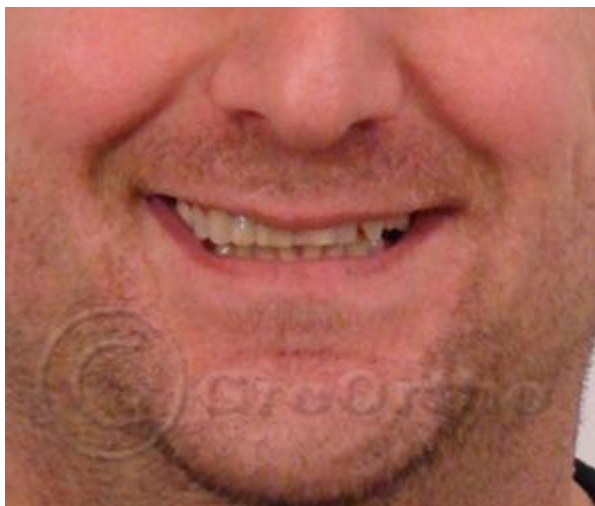

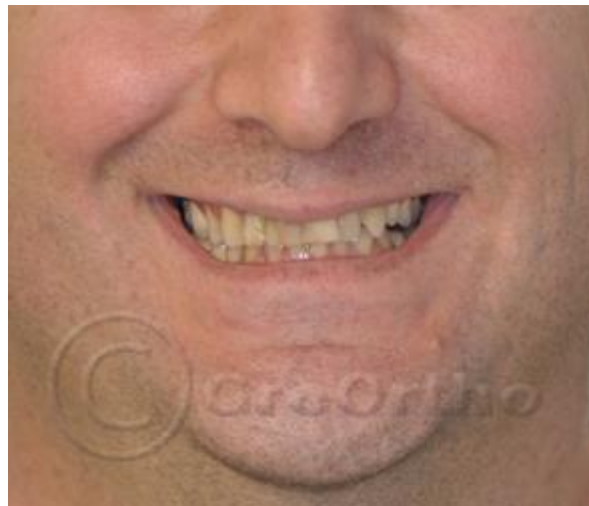

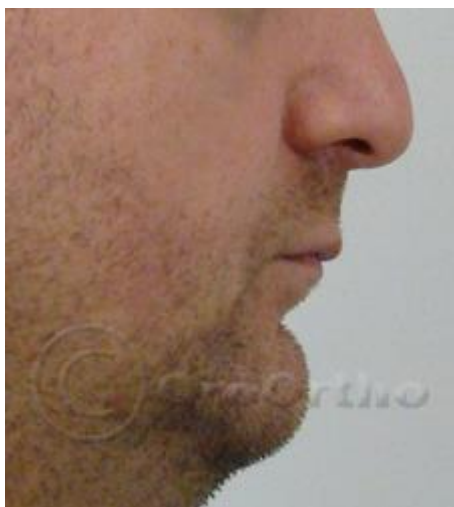

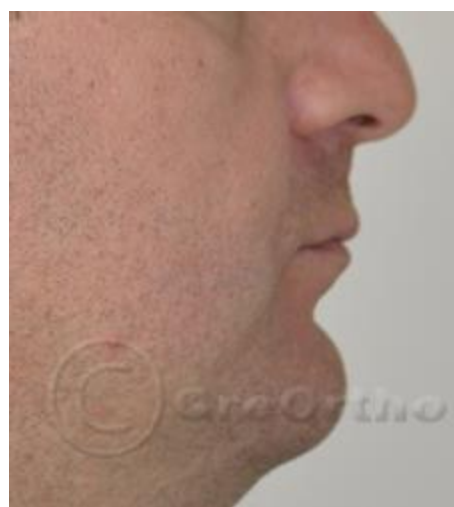

**Промяна на
лицевите
структури**

F A O L A W S

